Documento Original

Arquivo: solicitaÃ§Ã£o.jpg

Validado em: 22/04/2025 19:32:04

Data de modificacão original: 08/04/2025 15:55:21

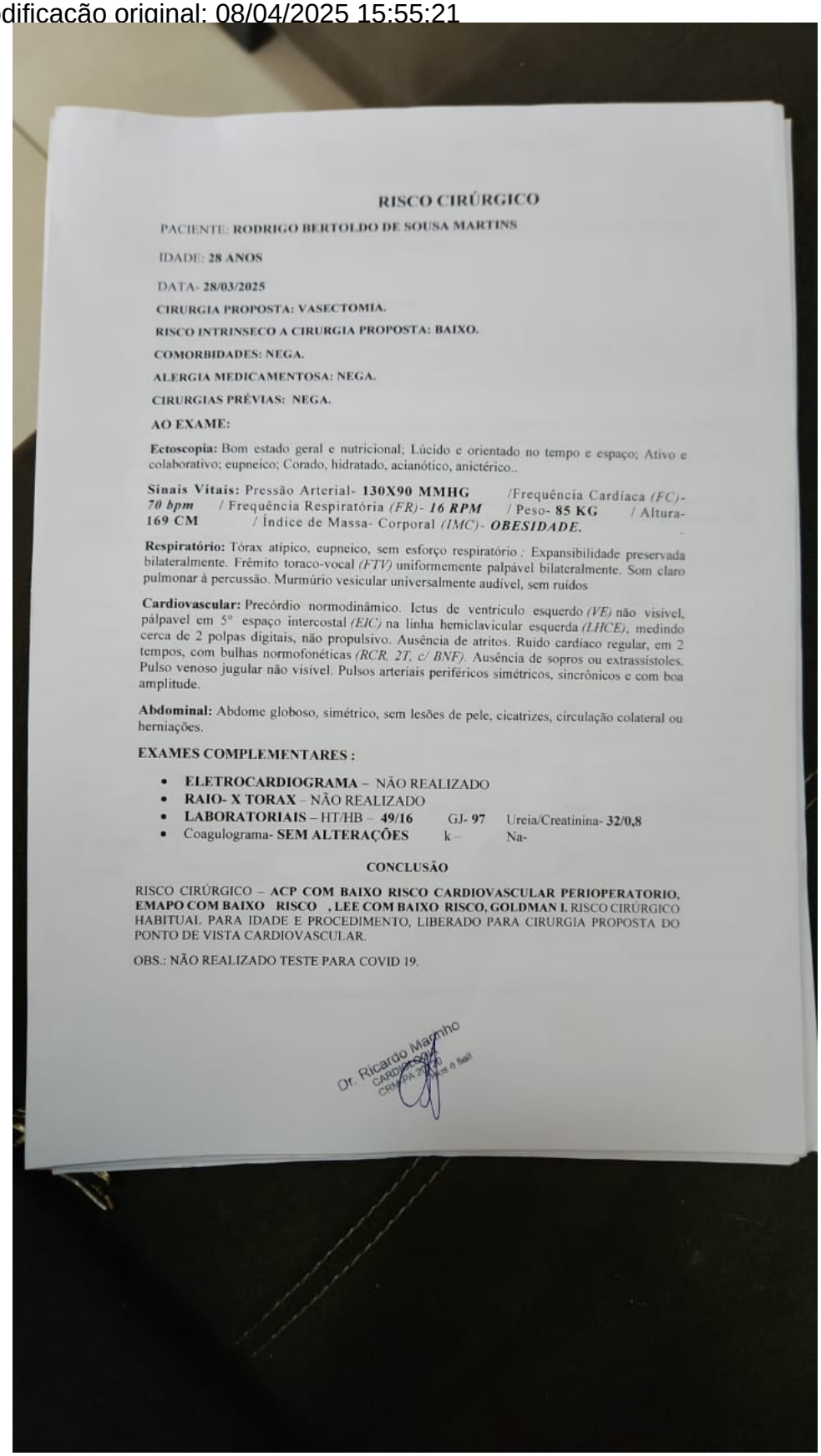

RISCO CIRÚRGICO

PACIENTE: **RODRIGO BERTOLDO DE SOUSA MARTINS**

IDADE: **28 ANOS**

DATA- **28/03/2025**

CIRURGIA PROPOSTA: VASECTOMIA.

RISCO INTRINSECO A CIRURGIA PROPOSTA: BAIXO.

COMORBIDADES: NEGA.

ALERGIA MEDICAMENTOSA: NEGA.

CIRURGIAS PRÉVIAS: NEGA.

AO EXAME:

Ectoscopia: Bom estado geral e nutricional; Lúcido e orientado no tempo e espaço; Ativo e colaborativo; eupneico; Corado, hidratado, acianótico, anictérico..

Sinais Vitais: Pressão Arterial- **130X90 MMHG** /Frequência Cardíaca *(FC)*- ***70 bpm*** / Frequência Respiratória *(FR)*- ***16 RPM*** / Peso- **85 KG** / Altura- **169 CM** / Índice de Massa- Corporal *(IMC)*- ***OBESIDADE.***

Respiratório: Tórax atípico, eupneico, sem esforço respiratório ; Expansibilidade preservada bilateralmente. Frêmito toraco-vocal *(FTV)* uniformemente palpável bilateralmente. Som claro pulmonar à percussão. Murmúrio vesicular universalmente audível, sem ruídos

Cardiovascular: Precórdio normodinâmico. Ictus de ventrículo esquerdo *(VE)* não visível, pálpavel em 5° espaço intercostal *(EIC)* na linha hemiclavicular esquerda *(LHCE)*, medindo cerca de 2 polpas digitais, não propulsivo. Ausência de atritos. Ruído cardíaco regular, em 2 tempos, com bulhas normofonéticas *(RCR, 2T, c/ BNF)*. Ausência de sopros ou extrassístoles. Pulso venoso jugular não visível. Pulsos arteriais periféricos simétricos, sincrônicos e com boa amplitude.

Abdominal: Abdome globoso, simétrico, sem lesões de pele, cicatrizes, circulação colateral ou herniações.

EXAMES COMPLEMENTARES :

- **ELETROCARDIOGRAMA** – NÃO REALIZADO
- **RAIO- X TORAX** – NÃO REALIZADO
- **LABORATORIAIS** – HT/HB – **49/16** GJ- **97** Ureia/Creatinina- **32/0,8**
- Coagulograma- **SEM ALTERAÇÕES** k – Na-

CONCLUSÃO

RISCO CIRÚRGICO – **ACP COM BAIXO RISCO CARDIOVASCULAR PERIOPERATORIO, EMAPO COM BAIXO RISCO , LEE COM BAIXO RISCO, GOLDMAN I.** RISCO CIRÚRGICO HABITUAL PARA IDADE E PROCEDIMENTO, LIBERADO PARA CIRURGIA PROPOSTA DO PONTO DE VISTA CARDIOVASCULAR.

OBS.: NÃO REALIZADO TESTE PARA COVID 19.

Dr. Ricardo Marinho
CARDIOLOGIA
CRM-PA 20[illegible]6 ñ fiel

MARTINS E VIEIRA
ADVOCACIA ESPECIALIZADA

Comprovante de Validação Digital

Informações do Arquivo

Nome do arquivo: solicitaÃ§Ã£o.jpg
Tipo: image/jpeg
Tamanho: 78.08 KB
Data de registro: 22/04/2025 19:32:04
Timestamp bruto: 2025-04-22T22:32:04.863Z (1745361124863)
Data de modificação: 08/04/2025 15:55:21
Timestamp de modificação: 1744138521595

Hashes de Verificação

SHA-256: 5e87cdeee62ec3e659704f86b359862f4d6ab3764de6d2490ffbdf4560c6faa0
SHA-512: aac8920361b942a02a79c56503e36f98a0624f16e6e17023338358752ec5fdd35d2bbc3e...
MD5: 53ef086077fa170f4154f555ccf9545f

Informações do Dispositivo

User-Agent: Mozilla/5.0 (Windows NT 10.0; Win64; x64) AppleWebKit/537.36 (KHTML, like Gecko) Chrome/135.0.0.0 Safari/537.36
Sistema: Windows 10
Navegador: Chrome 135.0.0.0
Idioma: pt-BR,pt;q=0.9,en-US;q=0.8,en;q=0.7
IP: Não disponível
Porta: 55009
Família IP: IPv6
Timezone: America/Araguaina
Coordenadas: -7.2035066, -48.2111972
Permissão: granted

Dados do Servidor

Timestamp: 2025-04-22T22:32:04.831Z
Timestamp bruto: 1745361126551
Hostname: RODRIGO

Verificação de Autenticidade

1. Acesse o link ou escaneie o QR Code ao lado
2. Confirme se o hash SHA-256 corresponde a: 5e87cdeee62ec3e6...
3. Verifique se as datas correspondem às registradas neste documento

URL de verificação:
http://localhost:5000/verificar/5e87cdeee62ec3e659704f86b359862f4d6ab3764de6d2490ffbdf4560c6faa0

(63) 98117 4175 www.martinsevieira.adv.br rodrigo@martinsevieira.adv.br